ДОПОЛНИТЕЛЬНЫЕ ИЛЛЮСТРАЦИИ

к книге «Реконструктивная хирургия клапанов сердца по Карпантье»

К рис. 26.4



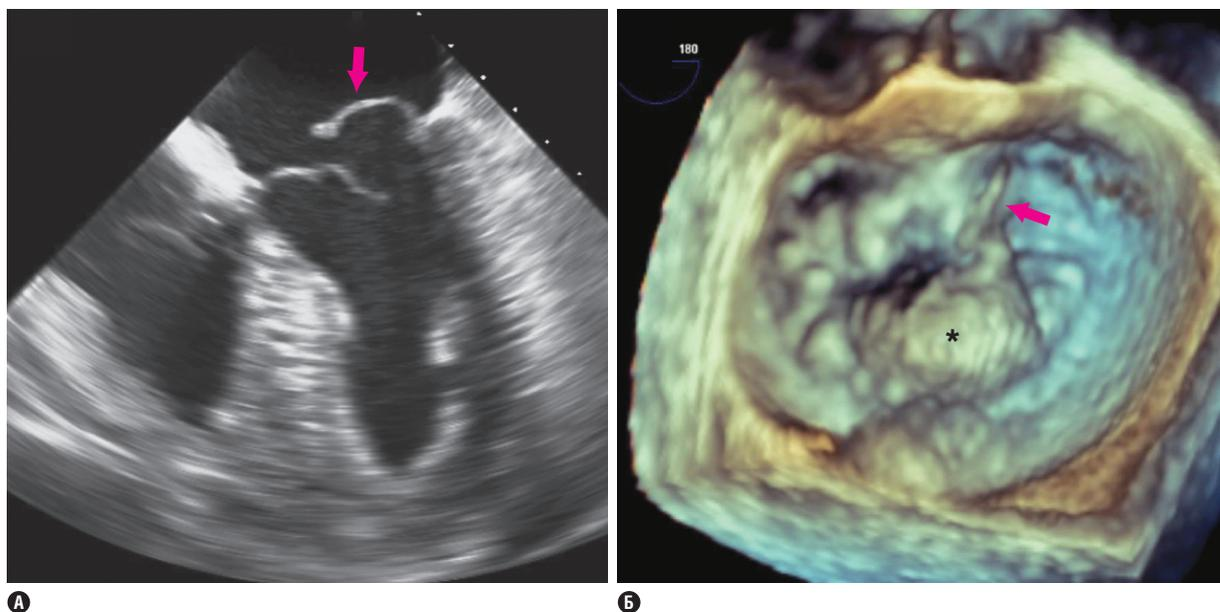

Молотящая створка митрального клапана при фиброэластическом дефиците. (А) Чреспищеводная эхокардиография в 2D-режиме. Проплапс и флотация сегмента P2 (стрелка). **(Б)** Чреспищеводная эхокардиография в 3D-режиме. Проплапс и флотация сегмента P2 (*), ассоциированные с отрывом сухожильной хорды (стрелка) [Отто К.М. Клиническая эхокардиография: практическое руководство / К.М. Отто; пер. с англ.; под общ. ред. В.А. Сандрикова; под ред. М.М. Галагудзы, Т.М. Домницкой, М.М. Зеленикина, Т.Ю. Кулагиной, В.С. Никифорова, В.А. Сандрикова. — М.: Логосфера, 2019. — 1320 с.].