ДОПОЛНИТЕЛЬНЫЕ ИЛЛЮСТРАЦИИ

к книге «Реконструктивная хирургия клапанов сердца по Карпантье»

К рис. 26.1

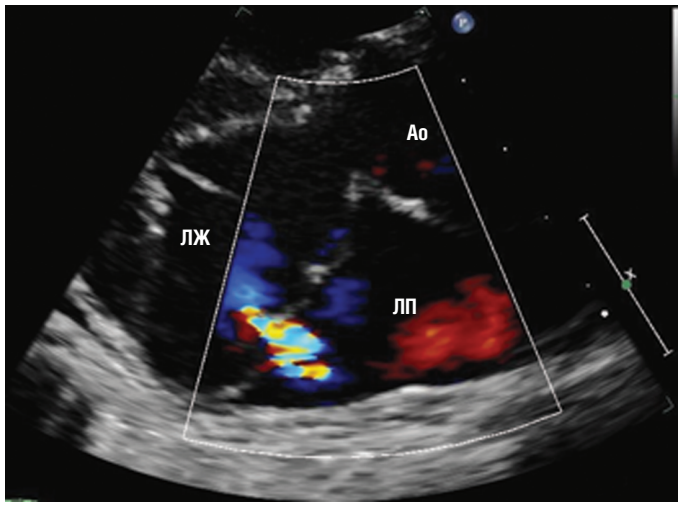

Митральная регургитация из-за пролапса митрального клапана при болезни Барлоу. Цветовая допплерография из парастернального доступа в позиции по длинной оси митрального клапана в фазу систолы. Видны удлиненные сухожильные хорды, провисание передней и задней створок митрального клапана и, как следствие, развитие пролапса митрального клапана и митральной регургитации. Створки митрального клапана смещены в задне-верхнем направлении в левое предсердие (ЛП). Ао — аорта; ЛЖ — левый желудочек [Отто К.М. Клиническая эхокардиография: практическое руководство / К.М. Отто; пер. с англ.; под общ. ред. В.А. Сандрикова; под ред. М.М. Галагудзы, Т.М. Домницкой, М.М. Зеленикина, Т.Ю. Кулагиной, В.С. Никифорова, В.А. Сандрикова. — М.: Логосфера, 2019. — 1320 с.].