ДОПОЛНИТЕЛЬНЫЕ ИЛЛЮСТРАЦИИ

к книге «Реконструктивная хирургия клапанов сердца по Карпантье»

К рис. 6.1



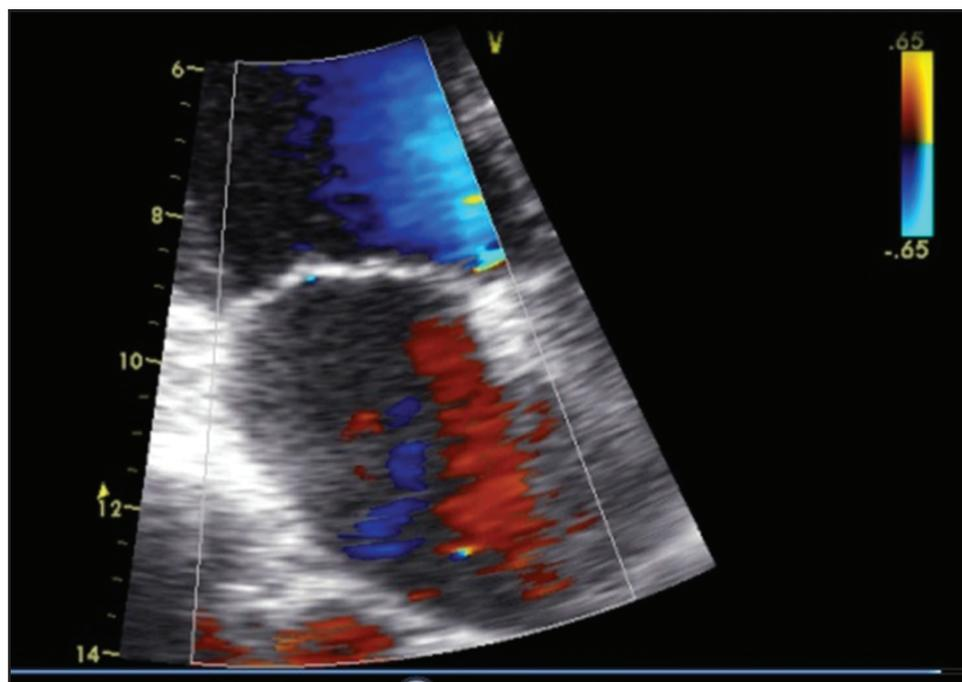

Митральный клапан в норме. Трансторакальная эхокардиография с цветовым доплеровским картированием кровотока. Апикальный доступ, четырехкамерная позиция, режим «Масштабирование» [Домницкая Т.М. Основы клинической эхокардиографии. — М.: Логосфера, 2020 (в печати)].